

# やすらぎ通信

第 88 号 (平成 30 年 3 月 1 日) 発行 : 大阪急性期・総合医療センター

(写真号)

弥生(やよい)



(お雛様とお内裏様)

## 地域の医療機関の皆様へ

### 【整形外科の最新の取り組みのご案内】

【四肢外傷／手の外科】・【下肢関節外科】・【脊椎外科】の手術治療を中心に診療にあたらせていただいております。手術治療終了後は、定期的検診を除いてご紹介元の施設に通院していただき、綿密な地域病診連携の推進をお願いしております。各領域の手術治療の必要と考えられる症例や、診断・治療方針の決定に難渋する方などおられましたら、ご紹介のほどよろしくお願ひ申し上げます。

### 四肢外傷／手の外科のトピックス

#### ◎四肢外傷治療の拡充

まだ手術枠の制限はございますが、外傷担当医師を増員し手術可能枠を増やし、外傷症例をできるだけ治療にあたるよう体制を拡充しております。

#### ◎多様な四肢外傷治療

四肢外傷治療センターを併設し、四肢骨折をはじめ、腱・靭帯・神経損傷などの外傷疾患の治療を行っております。偽関節や変形治癒などの外傷後合併症に対しても上肢下肢問わず、積極的に治療を行っております。



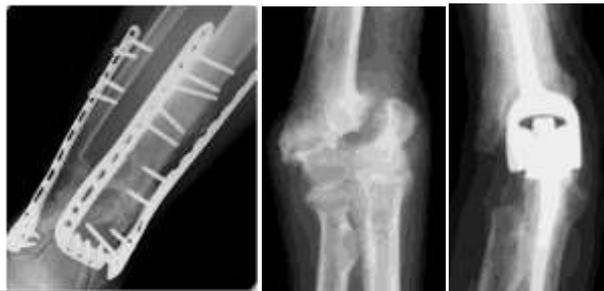

Masquelet 法を用いた骨接合術

上腕骨通頸骨折後偽関節への人工肘関節置換術

### 下肢関節外科のトピックス

#### ◎膝関節・足部治療の拡充

膝・足・リウマチ診療を専門とする野村幸嗣医師の着任により、患者病態や活動性に応じた各種の人工膝・足関節置換術、関節形成術を行っております。

#### ◎コンピュータナビゲーションを活用した正確な人工関節手術・股関節骨切り術

人工関節センターを併設し、ナビゲーションを活用しながら、長期耐用性・支障のない日常生活、脱臼などの合併症予防を目指した人工関節治療や股関節骨切り術を行っております。



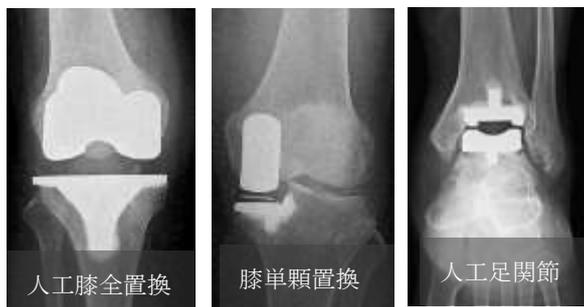

人工膝全置換

膝単顆置換

人工足関節



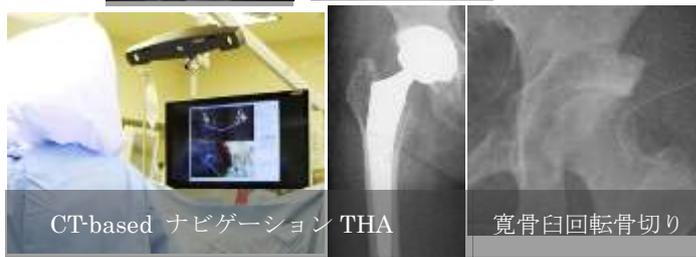

CT-based ナビゲーション THA

寛骨臼回転骨切り

### 脊椎外科のトピックス

#### ◎脊椎各種の手術治療

頸椎では「頸椎椎間板ヘルニア」「頸椎症性脊髄症」「靭帯骨化症」、腰椎では「腰椎椎間板ヘルニア」「腰部脊柱管狭窄症」「腰椎すべり症」などに椎弓形成術、除圧固定術や髄核摘出術を行っております。

#### ◎早期社会復帰

2週間程度の入院手術治療の後、早期社会復帰を目標に安全確実な医療提供を目指しております。



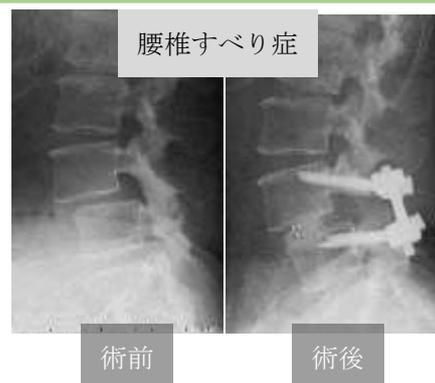

腰椎すべり症

術前

術後

## 今月の風景



### 【コメント】

カンムリバトのつがいが仲良くしている様子を撮影しました。

こころが温まるとともに、春の訪れを感じさせてくれます。

<匿名希望 撮影「カンムリバト」撮影地：大阪万博公園内のNIFREL（ニフレル）>

## 編集後記

3月になり、あちこちで春の訪れを感じるようになりました。私はスーパーに買い物へ行ったときに春キャベツや新玉ねぎが並ぶようになると、そろそろ春だなあと感じます。皆様はどのようなことに春の訪れを感じますでしょうか。

<お願い>

読者の皆様からも、今後の表紙と「今月の風景」を飾る写真の投稿をお待ちしております。ご投稿いただける方は下記宛先までお送りください。

【宛先】 [kyuseisogo@opho.jp](mailto:kyuseisogo@opho.jp)

### 【注意事項】

- ・投稿写真はご自分で撮影したオリジナルの作品に限ります。
- ・タイトル、撮影日時、場所についてのコメントをメール本文に記載ください。
- ・作品は著作権、肖像権を侵害するおそれのないものに限ります。

当センターは、当センターが「希望の医療空間」「よろこびの医療空間」「やすらぎの医療空間」となるよう日々努力しています。